

<https://doi.org/10.24060/2076-3093-2025-15-2-97-103>

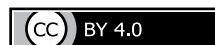

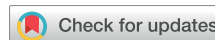

Этаноловая склеротерапия с радиочастотной абляцией в лечении токсической аденомы (клинический случай)

Г.Т. Гумерова¹, В.А. Макарьин², А.Ф. Тушова³, А.Ф. Фазлыева³, А.И. Ишбулатова³, С.П. Климец³, Е.А. Надеждина¹, А.Д. Неряхин^{1*}

¹ Башкирский государственный медицинский университет, Россия, Республика Башкортостан, Уфа

² Гатчинская клиническая межрайонная больница, Россия, Гатчина

³ Клиника регионарной эндокринологии, диагностики и образования «КРЭДО», Россия, Республика Башкортостан, Уфа

* **Контакты:** Неряхин Александр Дмитриевич, e-mail: nereahins@mail.ru

Аннотация

Введение. Тиреотоксические состояния обусловлены гиперпродукцией гормонов щитовидной железы. Согласно данным статистики на территории Российской Федерации выявлен рост случаев тиреотоксикоза, в 2018 году зафиксировано 132 на 100 тыс. населения. Диффузный токсический зоб является одним из наиболее часто встречаемых в структуре патологий, сопровождающихся тиреотоксикозом. Гипертиреоз может быть обусловлен также токсическими аденомами щитовидной железы. Встречаются поражения одной доли, с солитарным узлом, и множественные узловые образования как одной доли, так и обеих долей, относящиеся к токсическому многоузловому зобу. При описании клинических проявлений аденом выделяют следующие симптомы: местные, в виде косметических проблем, и тиреотоксикоз, которые определяют тактику дальнейшего ведения. Цель. Развитие персонализированных малоинвазивных подходов к лечению новообразований щитовидной железы обусловлено необходимостью сохранения объема функционирующей ткани органа. **Материалы и методы.** В статье изложен клинический случай лечения пациента с узловым зобом и признаками тиреотоксикоза. Проведено хирургическое лечение разработанным группой авторов комбинированным методом, включающим поэтапную подготовку этаноловой склеротерапией с последующей радиочастотной абляцией узла. **Результаты и обсуждение.** Продemonстрировано последствие малоинвазивной операции на щитовидной железе в виде нормализации гормонального фона, уменьшения узлового образования в 7 раз, улучшения качества жизни и восстановления естественных контуров шеи. **Заключение.** Описаны перспективы применения интервенционной эндокринной хирургии с возможностью органосохраняющего вмешательства у пациентов с токсическими узловыми образованиями.

Ключевые слова: токсическая аденома, узловой зоб, тиреотоксикоз, чрескожная инъекция этанола, склеротерапия, радиочастотная абляция, интервенционная хирургия

Информированное согласие. Информированное согласие пациента на публикацию своих данных получено.

Информация о конфликте интересов. Конфликт интересов отсутствует.

Информация о спонсорстве. Данная работа не финансировалась.

Вклад авторов. Все авторы внесли эквивалентный вклад в подготовку публикации.

Для цитирования: Гумерова Г.Т., Макарьин В.А., Тушова А.Ф., Фазлыева А.Ф., Ишбулатова А.И., Климец С.П., Надеждина Е.А., Неряхин А.Д. Этаноловая склеротерапия с радиочастотной абляцией в лечении токсической аденомы (клинический случай). Креативная хирургия и онкология. 2025;15(2):97–103. <https://doi.org/10.24060/2076-3093-2025-15-2-97-103>

Поступила в редакцию: 21.09.2024

Поступила после рецензирования и доработки: 04.04.2025

Принята к публикации: 14.04.2025

Гумерова Гульнара Тагировна — к.м.н, доцент, кафедра общей хирургии с курсами трансплантологии и лучевой диагностики, orcid.org/0000-0003-1905-6904

Макарьин Виктор Алексеевич — к.м.н., хирургическое отделение № 2, orcid.org/0000-0003-1710-8045

Тушова Айгуль Фанилевна — к.м.н., orcid.org/0009-0002-4605-0997

Фазлыева Алия Фанисовна — orcid.org/0009-0007-6873-7585

Ишбулатова Алия Исинти-мировна — orcid.org/0009-0008-9943-2351

Климец Софья Павловна — orcid.org/0009-0007-7878-1731

Надеждина Екатерина Андреевна — студентка 6-го курса, педиатрический факультет, orcid.org/0000-0002-8129-0665

Неряхин Александр Дмитриевич — студент 5-го курса, педиатрический факультет, orcid.org/0009-0007-8246-3699

Ethanol Sclerotherapy Combined with Radiofrequency Ablation in the Treatment of Toxic Adenoma: Clinical Case

Gulnara T. Gumerova — Cand. Sci. (Med.), Assoc. Prof., Department of General Surgery with Transplantology and Radiodiagnosis courses, orcid.org/0000-0003-1905-6904

Viktor A. Makarin — Cand. Sci. (Med.), Surgery Unit No. 2, orcid.org/0000-0003-1710-8045

Aigul F. Tushova — Cand. Sci. (Med.), orcid.org/0009-0002-4605-0997

Aliya F. Fazlyeva — orcid.org/0009-0007-6873-7585

Aliya I. Ishbulatova — orcid.org/0009-0008-9943-2351

Sofya P. Klimets — orcid.org/0009-0007-7878-1731

Ekaterina A. Nadezhkina — Graduate Student (6th year), Faculty of Pediatrics, orcid.org/0000-0002-8129-0665

Alexander D. Neryakhin — 5th year Student, Faculty of Pediatrics, orcid.org/0009-0007-8246-3699

Gulnara T. Gumerova¹, Viktor A. Makarin², Aigul F. Tushova³, Aliya F. Fazlyeva³, Aliya I. Ishbulatova³, Sofia P. Klimets³, Ekaterina A. Nadezhkina¹, Alexander D. Neryakhin^{1,}*

¹ Bashkir State Medical University, Ufa, Russian Federation

² Gatchina Clinical Interdistrict Hospital, Gatchina, Russian Federation

³ Clinic of regional endocrinology, diagnostics and education "KREDO", Ufa, Russian Federation

* **Correspondence to:** Alexander D. Neryakhin, e-mail: nereahins@mail.ru

Abstract

Introduction. Thyrotoxic states are the result of an overproduction of thyroid hormones. Statistics from Russia indicate an increasing incidence of thyrotoxicosis, with 132 cases documented per 100,000 population in 2018. Diffuse toxic goiter is among the most frequent pathologies associated with thyrotoxic conditions. Hyperthyroidism can also result from toxic thyroid adenomas. Toxic nodular goiter is a condition that can manifest in various ways, including single lobe involvement with a solitary nodule or multiple nodules within one or both lobes. The clinical features of these adenomas encompass local symptoms, including cosmetic concerns, and systemic thyrotoxicosis, which inform subsequent management strategies. **Aim.** The development of personalized, minimally invasive approaches for treating thyroid neoplasms is driven by the need to preserve functioning organ tissue. **Materials and methods.** This article details a clinical case involving a patient diagnosed with nodular goiter exhibiting signs of thyrotoxicosis. We developed a combined surgical intervention, involving staged ethanol sclerotherapy followed by radiofrequency ablation of the nodule. **Results and discussion.** The minimally invasive thyroid intervention resulted in the normalization of hormonal balance, a 7-fold reduction in nodule size, an improvement in quality of life, and the restoration of natural neck contours. **Conclusion.** The study highlights the potential of interventional endocrine surgery as a means of preserving organ function in patients with toxic nodular formations.

Keywords: toxic adenoma, nodular goiter, thyrotoxicosis, percutaneous ethanol injection, sclerotherapy, radiofrequency ablation, interventional surgery

Statement of informed consent. Written informed consent was obtained from the patient for publication of this case report and accompanying materials.

Conflict of interest. The authors declare no conflict of interest.

Sponsorship data. This work is not funded.

Author contributions. The authors contributed equally to this article.

For citation: Gumerova G.T., Makarin V.A., Tushova A.F., Fazlyeva A.F., Ishbulatova A.I., Klimets S.P., Nadezhkina E.A., Neryakhin A.D. Ethanol sclerotherapy combined with radiofrequency ablation in the treatment of toxic adenoma: Clinical case. *Creative Surgery and Oncology*. 2025;15(2):97–103. <https://doi.org/10.24060/2076-3093-2025-15-2-97-103>

Received: 21.09.2024

Revised: 18.03.2025

Accepted: 14.04.2025

ВВЕДЕНИЕ

Тиреотоксические состояния обусловлены избыточной продукцией гормонов щитовидной железы (ЩЖ). Согласно данным официальной отчетности Российской Федерации, выявлен статистически значимый рост распространенности тиреотоксикоза ($p < 0,001$); по данным за 2018 год частота составляет 132 случая на 100 тыс. населения [1]. Гипертиреоз может быть обусловлен несколькими патологическими состояниями, такими как диффузный токсический зоб (ДТЗ), многоузловой токсический зоб или токсическая аденома (ТА) [2, 3]. ДТЗ является одной из наиболее распространенных форм тиреотоксикоза, так как имеет аутоиммунную природу патологического процесса. ДТЗ занимает до 80 % случаев гиперфункции ЩЖ и характерен для возрастной группы от 20 до 40 лет. Для узловых форм различают варианты поражения одной доли, солитарный узел и сочетание образований в обеих долях щитовидной железы, в том числе множественные, относящиеся к токсическому многоузловому зобу [4]. ТА статистически чаще встречаются у пациентов женского пола. При описании клинических проявлений тиреотоксических аденом требуется уделить особое внимание следующим симптомам: гипертония, тахикардия, изменения кожных покровов, желудочно-кишечные проявления, мышечную слабость и другие, что также влияет на тактику хирургического вмешательства [5].

В зависимости от клинического течения заболевания проводится выбор метода терапии. При субклиническом тиреотоксикозе у пациентов с ТА ведущим методом является консервативная симптоматическая терапия. При тиреотоксических состояниях с изменениями в нескольких системах органов приоритетными являются хирургические методы или радиоiodтерапия (РИТ) [6]. Существенные риски развития интра- и послеоперационных осложнений, связанных с использованием данных методов лечения, ставят под сомнение

необходимость их применения в отдельных клинических случаях. Консервативная терапия (в частности, гормонально активных узлов) предполагает длительный (в ряде случаев — пожизненный) прием тиреостатических препаратов, что оказывает влияние на качество жизни пациентов за счет побочных эффектов. Развитие интервенционной хирургии привело к выделению новых направлений малоинвазивных способов лечения узловых образований ЩЖ, в частности радиочастотной абляции (РЧА) и комбинации с этаноловой склеротерапией, что продемонстрировало значительную клиническую эффективность и малый риск осложнений в исходе пилотных исследований в сравнении с хирургическими методами и РИТ.

МАТЕРИАЛЫ И МЕТОДЫ

Пациентка Н., 49 лет, обратилась в 2019 году к врачу-хирургу клиники Башкирского государственного медицинского университета (БГМУ, г. Уфа) с жалобами на тахикардию (ЧСС — 95–115 уд/мин), периодическое повышение артериального давления (141/105) в течение года, раздражительность, потливость, тремор рук, отсутствие регулярного менструального цикла, быструю утомляемость и общую слабость.

В течение двух лет, предшествующих настоящему обследованию, наблюдалась у эндокринолога по месту жительства с диагнозом «Диффузно-узловой зоб 1 степени по ВОЗ». По данным анамнеза: впервые диагноз «диффузно-узловой зоб» был установлен в 2017 году эндокринологом по месту жительства. В течение 2018–2019 годов, предшествующих обращению в клинику БГМУ, проведена терапия анти тиреоидным препаратом — тирозол[®] в дозировке 5 мг один раз в сутки.

Результаты объективного обследования: состояние удовлетворительное, сознание ясное, положение активное. Дыхание везикулярное, проводится по всем легочным полям, частота дыхания — 18 в минуту. Тоны сердца ясные, ритм правильный, патологические шумы



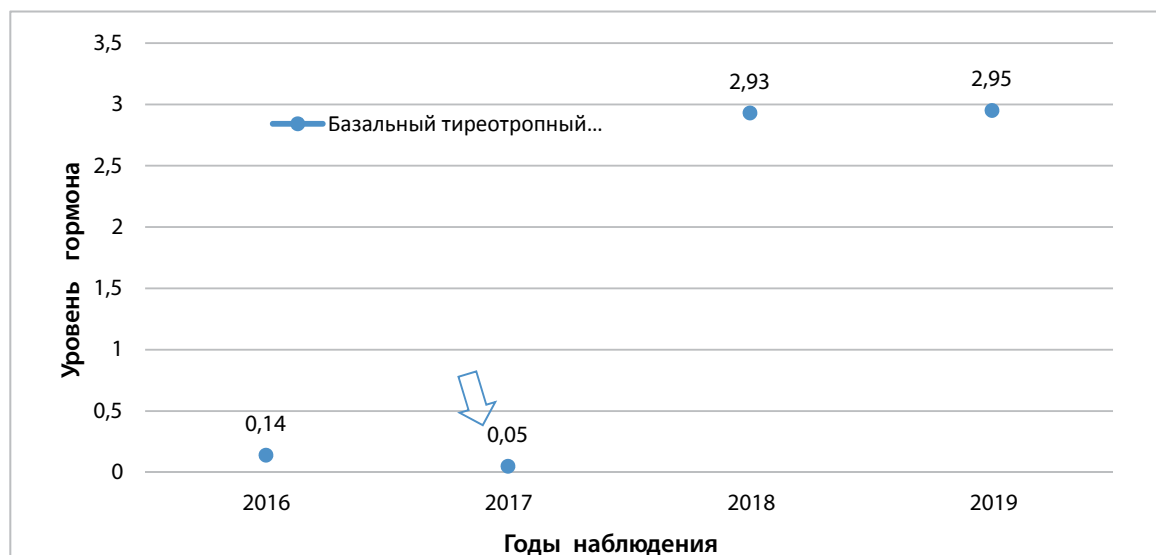

Рисунок 1. Уровень ТТГ до лечения (стрелкой указана дата начала консервативной терапии)
Figure 1. TSH levels before treatment (arrow indicates the onset of conservative therapy)

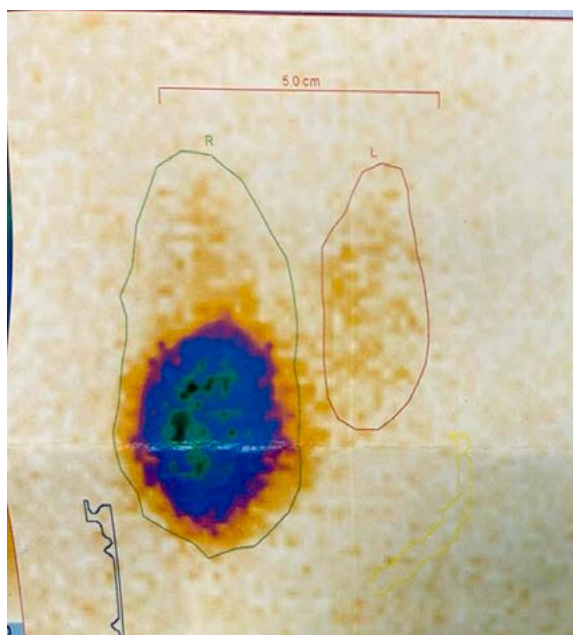

Рисунок 2. Сцинтиграфия токсической аденомы правой доли ЩЖ
Figure 2. Scintigraphy of a toxic adenoma in the right thyroid lobe

не выслушиваются, ЧСС — 112 ударов в минуту, АД — 137/101 мм рт. ст., симметричное на обеих руках.

Локально: при пальпации щитовидная железа справа неравномерно плотная, слева бугристая и мягкоэластичная, безболезненная, визуально отмечается несимметричная деформация шеи за счет увеличения правой доли ЩЖ.

При оценке гормональной функции щитовидной железы выявлены эпизоды подавления продукции тиреотропного гормона (ТТГ) и результат медикаментозной коррекции тирозолом* (рис. 1).

УЗИ щитовидной железы от 2019 года: форма железы треугольная за счет преобладания объема правой доли; размеры щитовидной железы увеличены за счет узлообразования; правая доля: 60×30×16 мм, V — 13,8 см³; левая доля: 42×18×15 мм, V — 5,4 см³; общий объем 19,2 см³.

Эхоструктура долей неоднородная. В правой доле определяется узловое образование размерами 33×18×38 мм (объем 11 см³) с четкими ровными контурами, несколько сниженной эхогенности, структура с наличием множественных тонких гиперэхогенных перегородок и жидкостного компонента, более 80 % объема. В режиме цветного доплеровского картирования (ЦДК) — интенсивная васкуляризация узла по смешанному типу. Регионарные лимфоузлы не увеличены.

На сцинтиграфии ЩЖ (рис. 2) с тестом на захват пертехнетата (Tc^{99m}) — признаки гиперфункционирующего узла правой доли. В среднем и нижнем сегментах правой доли отмечается округлое образование диаметром около 30 мм с гиперфиксацией радиофармпрепарата (РФП) — «горячий» узел, уровень захвата Tc^{99m} выше нормы (2,3 %).

В 2018 году выполнена тонкоигольная аспирационная пункционная биопсия (ТАПБ) узлового образования

правой доли по сцинтиграфической картине, соответствующей «горячему» узлу. По результатам цитологической картины образования правой доли: материал представлен коллоидом, элементами крови, гемосидерофагами, фолликулярными структурами из тироцитов и соответствует по цитологической классификации — Bethesda II.

С учетом полученных жалоб, объективного исследования, клинико-лабораторных показателей и дополнительных методов исследования и отсутствия эффекта от консервативного лечения пациентке было предложено проведение интервенционных методов лечения как альтернативы хирургического метода лечения согласно разработанной комбинированной методике с последовательным применением этаноловой склеротерапии и радиочастотной абляции [7].

Эффективность лечения оценивалась по следующим критериям:

1. Динамика тиреоидных гормонов до/после лечения.
2. УЗИ: оценка размеров и объема узлового образования, соотношение жидкостного и солидного компонентов, васкуляризации в режиме ЦДК в динамике.
3. Клинические симптомы (деформация передней поверхности шеи, ЧСС и АД).
4. Визуальная оценка размеров узлового образования по деформации передней поверхности шеи.

Протокол хирургического лечения:

В период с 12 ноября по 5 декабря 2019 года под УЗИ-навигацией (ультразвуковой аппарат «GE Logic 9E Expert») под местной анестезией 1 % лидокаином выполнено 2 сеанса этаноловой склеротерапии токсической аденомы правой доли ЩЖ.

Первый сеанс от 12 ноября 2019 года: в полость введено до 2 мл 95 % спирта.

Второй сеанс (рис. 3) склеротерапии выполнен 5 декабря 2019 года: размеры узла на момент проведения процедуры составили 27×16×32 мм (объем 7 см³). В полость введено до 1 мл 95 % спирта.

В период проведения сеансов этаноловой склеротерапии размеры и объем узлового образования уменьшились до 5,4 см³ (уменьшение почти вдвое от изначального объема). При ЦДК васкуляризация узла подверглась изменениям: кровоток с интенсивного смешанного снижен до умеренного смешанного, максимальные скоростные параметры сосудов образования сохранялись до 15 см/с.

Учитывая сохраненную гиперпродукцию гормонов щитовидной железы и данные УЗИ, принято решение о проведении радиочастотной абляции для вапоризации тканевого компонента и сосудов, питающих узловое образование, с целью предупреждения рецидива.

В декабре 2019 года, спустя 3 недели после последнего сеанса этаноловой склеротерапии, под контролем ультразвукового аппарата «GE Logic 9E Expert» под местной анестезией радиочастотным генератором «RF Ablation System Mygen M-3004» произведена РЧА узлового образования электродом BT 1010, мощностью 65 Вт.

Интраоперационные осложнения не наблюдались, лечение пациентки перенесла хорошо (рис. 4).

После проведенного РЧА уменьшение размеров отмечалось в течение 12 месяцев, при УЗИ в декабре 2020 года объем узла равнялся $23 \times 14 \times 21$ мм, или 3 см^3 (рис. 5).

На февраль 2024 года, спустя 4 года после проведенной РЧА, размеры образования составляли $16 \times 8 \times 14$ мм (объем $1,5 \text{ см}^3$), на ЦДК образование аваскулярного типа с признаками стойкого фиброза (рис. 6).

На протяжении лечения пациентка отмечала улучшение состояния. Объективные данные демонстрировали визуальное и пальпаторное уменьшение узлового образования. Гормональный статус пациентки через год после абляции достиг эутиреоза. Послеоперационный период протекал без осложнений, пациентка наблюдалась в клинике на протяжении трех лет.

Весь период лечения проходил без потери трудоспособности, в амбулаторных условиях.

РЕЗУЛЬТАТЫ

Поэтапное лечение токсической аденомы правой доли щитовидной железы (склеротерапия с последующей РЧА) привело к устранению клинических симптомов и улучшению состояния пациентки за счет:

- 1) достижения эутиреоза без дополнительной медикаментозной коррекции тиреостатическими препаратами (табл. 1);
- 2) значительного уменьшения размеров узла — объем образования правой доли уменьшился до $1,5 \text{ см}^3$, что в 7 раз меньше от изначального объема (исходный объем — 11 см^3);
- 3) визуального и анатомического устранения деформации шеи;
- 4) улучшения качества жизни (устранение косметического дефекта шеи, нормализация артериального давления и сердцебиения, уменьшение общей тревожности, улучшение общего состояния, нормализация менструального цикла).

ОБСУЖДЕНИЕ

Оперативное лечение — один из наиболее распространенных методов, применяемый в лечении токсических аденом, заключающийся в удалении гормонально активных узлов ЩЖ по принципу гемитиреоидэктомии, субтотальной или тотальной тиреоидэктомии [8, 9]. Оперативная коррекция токсических аденом обладает значительными преимуществами, такими как возможность быстрого и эффективного контроля над гиперпродукцией гормонов путем радикального удаления активных узлов, проведение гистологического анализа операционного материала для подтверждения диагноза и минимальный риск возникновения рецидивов. Однако осложнения хирургического лечения, такие как парез возвратного гортанного нерва, гипопаратиреоз, транзиторная гипокальциемия, послеоперационное кровотечение, инфицирование раны и формирование келоидного рубца в месте послеоперационного шва, также встречаются у пациентов [10].

Помимо хирургических методов терапии, у пациентов с гормонально активными узлами применяется РИТ, источником излучения при которой является радиоак-



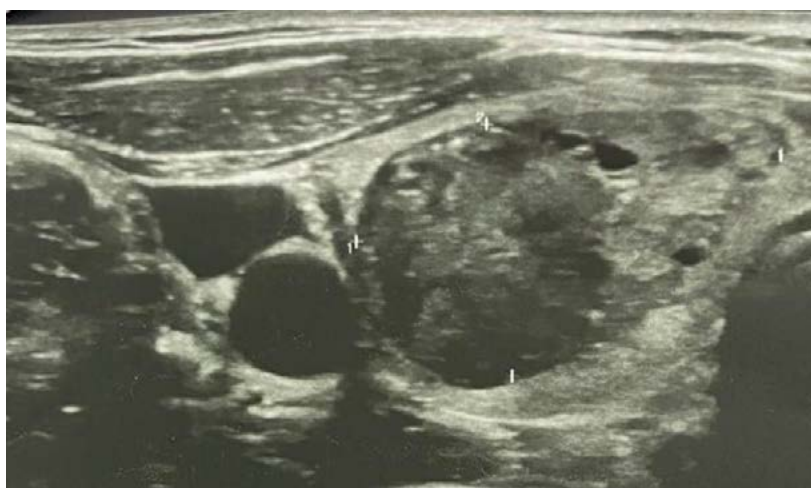

Рисунок 3. УЗИ-картина токсической аденомы правой доли ЩЖ после второго сеанса этаноловой склеротерапии

Figure 3. Ultrasound image of the toxic adenoma in the right thyroid lobe following the second session of ethanol sclerotherapy



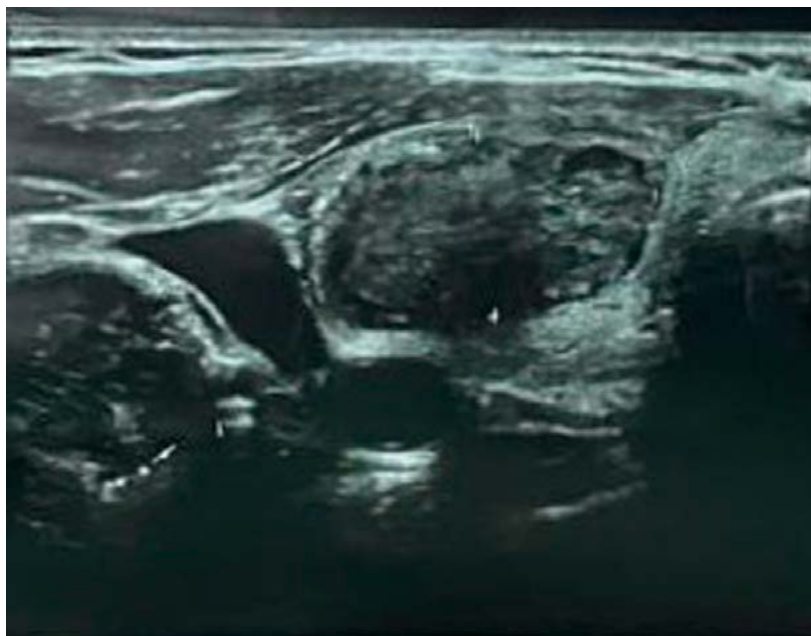

Рисунок 4. УЗИ-картина токсической аденомы правой доли ЩЖ через месяц после РЧА

Figure 4. Ultrasound image of the toxic adenoma in the right thyroid lobe one month after radiofrequency ablation

тивный йод ($I-131$). Преимуществами данного способа является минимальная частота развития нежелательных реакций и высокая эффективность в отношении достижения эутиреоидного статуса. Среди возможных осложнений применения радиоактивного йода в литературе отмечено вовлечение в деструкцию нормально функционирующей ткани ЩЖ, высокая частота развития гипотиреоза в долговременном исходе лечения и необходимость госпитализации пациента в среднем на 7–10 дней, что создает дополнительную нагрузку на систему здравоохранения [11–14].

Интервенционные методы хирургии, такие как РЧА, заключаются в воздействии тепловой энергии на гор-



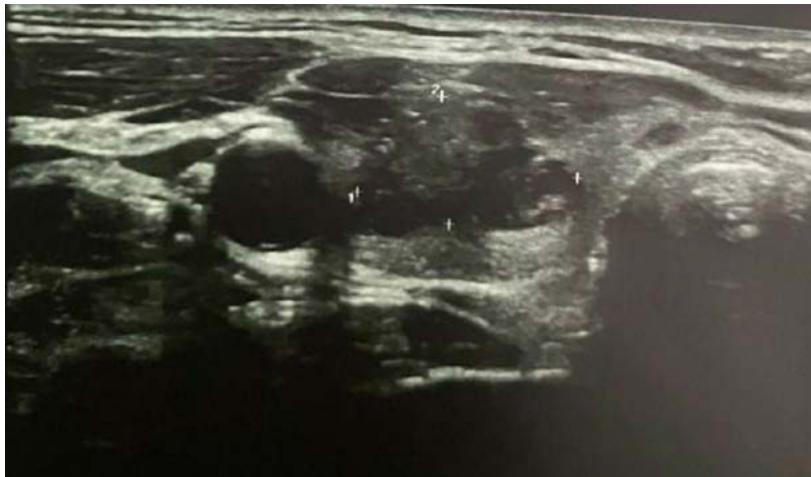

Рисунок 5. УЗИ-картина токсической аденомы правой доли ЩЖ через год после РЧА
Figure 5. Ultrasound image of the toxic adenoma in the right thyroid lobe one year after radiofrequency ablation

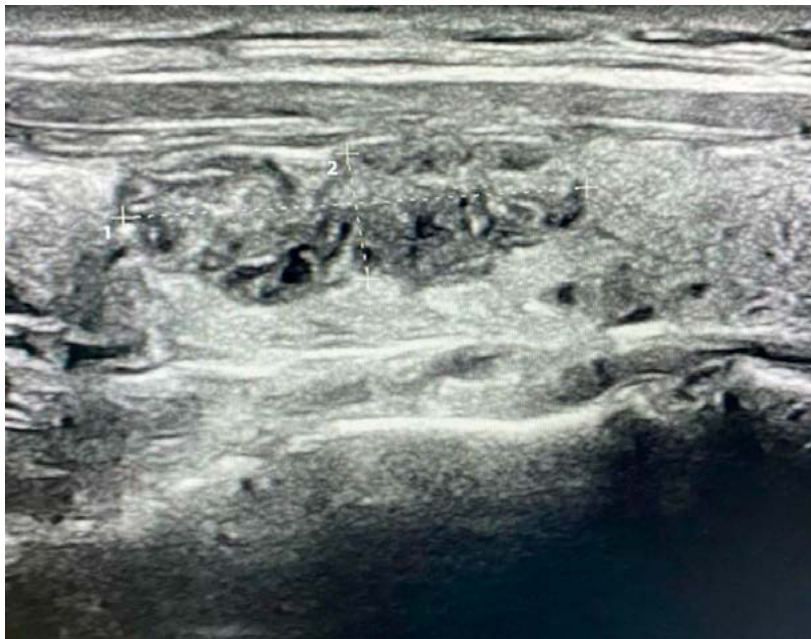

Рисунок 6. УЗИ-картина токсической аденомы правой доли ЩЖ через 4 года после РЧА
Figure 6. Ultrasound image of the toxic adenoma in the right thyroid lobe four years after radiofrequency ablation

Дата	Базальный тиреотропный гормон, мкЕд/мл	T4 свободный, пмоль/л	T3 свободный, пмоль/л
18.11.2019	0,0614	12,54	6,57
22.01.2020	0,634	9,18	4,67
13.03.2022	0,829	10,67	4,48
05.08.2023	0,803	12,78	4,97
08.02.2024	0,4527	10,9	4,19
Норма	0,23–3,5	9–19,05	2,6–5,7

Таблица 1. Показатели гормональной функции щитовидной железы пациентки после лечения
Table 1. Post-treatment thyroid hormone levels in the patient

Данные за рецидив заболевания в течение трех лет отсутствуют, послеоперационный рубец стабильный.

монально активную ткань ЩЖ с целью уменьшения ее объема и улучшения клинических исходов заболевания. Преимущества метода подробно описаны в литературе. Отмечается уменьшение объема токсической аденомы на 50–90 % от исходного уровня, значительное влияние на качество жизни пациентов, а также низкая частота осложнений в результате вмешательства [15]. Изучение улучшения качества жизни и экономической эффективности РЧА выявило, что общее и психическое состояние пациентов, перенесших радиочастотную абляцию, было значительно лучше, чем при хирургической коррекции тиреотоксикоза, однако ее стоимость имела преимущество перед РЧА [16, 17].

ЗАКЛЮЧЕНИЕ

Проведено хирургическое лечение комбинированным мини-инвазивным методом, включающим поэтапную подготовку этаноловой склеротерапией с последующей радиочастотной абляцией узла. Продемонстрирован ретроспективный анализ результатов малоинвазивной операции на щитовидной железе и описаны перспективы применения интервенционной эндокринной хирургии с возможностью органосохраняющего вмешательства у пациентов с функционально активными узлами щитовидной железы.

СПИСОК ЛИТЕРАТУРЫ

1 Трошина Е.А., Платонова Н.М., Панфилова Е.А. Аналитический обзор результатов мониторинга основных эпидемиологических характеристик йододефицитных заболеваний у населения Российской Федерации за период 2009–2018 гг. Проблемы эндокринологии. 2021;67(2):10–9. DOI: 10.14341/probl12433

2 Chaker L., Cooper D.S., Walsh J.P., Peeters R.P. Hyperthyroidism. Lancet. 2024;403(10428):768–80. DOI: 10.1016/S0140-6736(23)02016-0

3 Doubleday A.R., Sippel R.S. Hyperthyroidism. Gland Surg. 2020;9(1):124–35. DOI: 10.21037/gs.2019.11.01

4 Пашенцева А.В., Вербовой А.Ф. Диффузный токсический зоб. Клиническая медицина. 2017; 95(9):780–8. DOI: 10.18821/0023-2149-2017-95-9-780-788

5 Mulita F., Anjum F. Thyroid adenoma. In: StatPearls. Treasure Island (FL): StatPearls Publishing; 2024 Jan-. Available from: <https://www.ncbi.nlm.nih.gov/books/NBK562252/>

6 do Prado Padovani R., Chablani S.V., Tuttle R.M. Radioactive iodine therapy: multiple faces of the same polyhedron. Arch Endocrinol Metab. 2022 May 13;66(3):393–406. DOI: 10.20945/2359-3997000000461

7 Гумерова Г.Т., Неряхин А.Д., Асфандиярова И.В., Ишбулатова А.И., Фазлыева А.Ф., Климец С.П. и др. Способ двухэтапного лечения узлового токсического зоба: патент 2820877, Российская Федерация. 16.11.2023.

8 Shahid M., Cetera B. Thyroid disease and thyroid surgery. Anaesth Intens Care Med. 2023;24:594–607. DOI: 10.1016/j.mpaic.2023.07.009

9 Grani G, Sponziello M, Pecce V, Ramundo V, Durante C. Contemporary Thyroid Nodule Evaluation and Management. J Clin Endocrinol Metab. 2020 Sep 1;105(9):2869–83. DOI: 10.1210/clinem/dgaa322

10 Sjölin G., Watt T., Byström K., Calissendorff J., Cramon P.K., Nyström H.F., et al. Long term outcome after toxic nodular goitre. Thyroid Res. 2022;15(1):20. DOI: 10.1186/s13044-022-00138-0

11 Chen S.Q., Gou R.Q., Zhang Q. The evolution and hotspots of radioactive iodine therapy in hyperthyroidism: a bibliometric analysis. Nucl Med Commun. 2025;46(3):204–17. DOI: 10.1097/MNM.0000000000001940

12 Bonnema S.J., Hegedüs L. Radioiodine therapy in benign thyroid diseases: effects, side effects, and factors affecting therapeutic outcome. Endocrine Rev. 2012;33:920–80. DOI: 10.1210/er.2012-1030

13 Riley A.S., McKenzie G.A.G., Green V., Schettino G., England R.J.A., Greenman J. The effect of radioiodine treatment on the diseased thyroid gland. Int J Radiat Biol. 2019;95(12):1718–27. DOI: 10.1080/09553002.2019.1665206

- 14 Donovan P.J., McLeod D.S., Little R., Gordon L. Cost-utility analysis comparing radioactive iodine, anti-thyroid drugs and total thyroidectomy for primary treatment of Graves' disease. *Eur J Endocrinol.* 2016;175(6):595–603. DOI: 10.1530/EJE-16-0527
- 15 Papini E., Pacella C.M., Misischi I., Guglielmi R., Bizzarri G., Døssing H., et al. The advent of ultrasound-guided ablation techniques in nodular thyroid disease: towards a patient-tailored approach. *Best Pract Res Clin Endocrinol Metab.* 2014;28(4):601–18. DOI: 10.1016/j.beem.2014.02.004
- 16 Muhammad H., Tehreem A., Russell J.O., Tufano R.P. Radiofrequency ablation and autonomous functioning thyroid nodules: review of the current literature. *Laryngoscope.* 2022;132(4):906–14. DOI: 10.1002/lary.29811
- 17 Podrat J.L., Lee Y.K., Khadra H.S. Efficacy of radiofrequency ablation for treatment of toxic thyroid nodules-a narrative review. *Gland Surg.* 2024;13(1):70–6. DOI: 10.21037/gs-22-644
- 9 Grani G, Sponziello M, Pecce V, Ramundo V, Durante C. Contemporary Thyroid Nodule Evaluation and Management. *J Clin Endocrinol Metab.* 2020 Sep 1;105(9):2869–83. DOI: 10.1210/clinem/dgaa322
- 10 Sjölin G., Watt T., Byström K., Calissendorff J., Cramon P.K., Nyström H.F., et al. Long term outcome after toxic nodular goitre. *Thyroid Res.* 2022;15(1):20. DOI: 10.1186/s13044-022-00138-0
- 11 Chen S.Q., Gou R.Q., Zhang Q. The evolution and hotspots of radioactive iodine therapy in hyperthyroidism: a bibliometric analysis. *Nucl Med Commun.* 2025;46(3):204–17. DOI: 10.1097/MNM.0000000000001940
- 12 Bonnema S.J., Hegedüs L. Radioiodine therapy in benign thyroid diseases: effects, side effects, and factors affecting therapeutic outcome. *Endocrine Rev.* 2012;33:920–80. DOI: 10.1210/er.2012-1030
- 13 Riley A.S., McKenzie G.A.G., Green V., Schettino G., England R.J.A., Greenman J. The effect of radioiodine treatment on the diseased thyroid gland. *Int J Radiat Biol.* 2019;95(12):1718–27. DOI: 10.1080/09553002.2019.1665206
- 14 Donovan P.J., McLeod D.S., Little R., Gordon L. Cost-utility analysis comparing radioactive iodine, anti-thyroid drugs and total thyroidectomy for primary treatment of Graves' disease. *Eur J Endocrinol.* 2016;175(6):595–603. DOI: 10.1530/EJE-16-0527
- 15 Papini E., Pacella C.M., Misischi I., Guglielmi R., Bizzarri G., Døssing H., et al. The advent of ultrasound-guided ablation techniques in nodular thyroid disease: towards a patient-tailored approach. *Best Pract Res Clin Endocrinol Metab.* 2014;28(4):601–18. DOI: 10.1016/j.beem.2014.02.004
- 16 Muhammad H., Tehreem A., Russell J.O., Tufano R.P. Radiofrequency ablation and autonomous functioning thyroid nodules: review of the current literature. *Laryngoscope.* 2022;132(4):906–14. DOI:10.1002/lary.29811
- 17 Podrat J.L., Lee Y.K., Khadra H.S. Efficacy of radiofrequency ablation for treatment of toxic thyroid nodules-a narrative review. *Gland Surg.* 2024;13(1):70–6. DOI: 10.21037/gs-22-644

REFERENCES

- 1 Troshina E.A., Platonova N.M., Panfilova E.A. Dynamics of epidemiological indicators of thyroid pathology in the population of the Russian Federation: analytical report for the period 2009–2018. *Problems of Endocrinology.* 2021;67(2):10–9 (In Russ.). DOI: 10.14341/probl12433
- 2 Chaker L., Cooper D.S., Walsh J.P., Peeters R.P. Hyperthyroidism. *Lancet.* 2024;403(10428):768–80. DOI: 10.1016/S0140-6736(23)02016-0
- 3 Doubleday A.R., Sippel R.S. Hyperthyroidism. *Gland Surg.* 2020;9(1):124–35. DOI: 10.21037/gs.2019.11.01
- 4 Pashentseva A.V., Verbovoy A.F. Diffuse toxic goiter. *Klin. med.* 2017;95(9):780–8 (In Russ.). DOI: 10.18821/0023-2149-2017-95-9-780-788
- 5 Mulita F., Anjum F. Thyroid adenoma. In: *StatPearls. Treasure Island (FL): StatPearls Publishing; 2024 Jan-. Available from: https://www.ncbi.nlm.nih.gov/books/NBK562252/*
- 6 do Prado Padovani R., Chablani S.V., Tuttle R.M. Radioactive iodine therapy: multiple faces of the same polyhedron. *Arch Endocrinol Metab.* 2022 May 13;66(3):393–406. DOI: 10.20945/2359-3997000000461
- 7 Gumerova G.T., Neryahin A.D., Asfandiyarova I.V., Ishbulatova A.I., Fazlyeva A.F., Klimets S.P., et al. Method for two-stage treatment of nodular toxic goiter: Russian Federation, patent 2820877. 2023 November 16 (In Russ.).
- 8 Shahid M., Cetera B. Thyroid disease and thyroid surgery. *Anaesth Intens Care Med.* 2023;24:594–607. DOI: 10.1016/j.mpaic.2023.07.009

© Гумерова Г.Т., Макарынь В.А., Тушова А.Ф., Фазлыева А.Ф., Ишбулатова А.И., Климец С.П., Надеждина Е.А., Неряхин А.Д., 2025
 © Gumerova G.T., Makarin V.A., Tushova A.F., Fazlyeva A.F., Ishbulatova A.I., Klimets S.P., Nadezhdina E.A., Neryakhin A.D., 2025